

加齢による頸椎の変形
変形性頸椎症

頸椎の先天的な形状
Straight neck



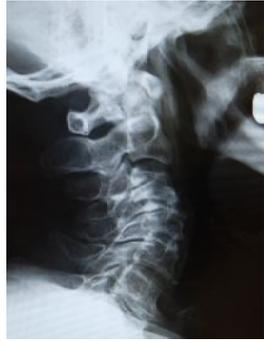

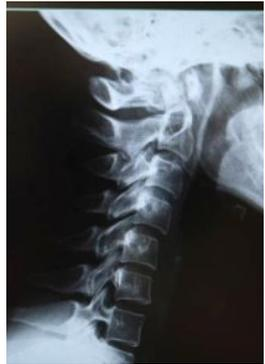

肩こり

僧帽筋への
負荷

上肢の重み



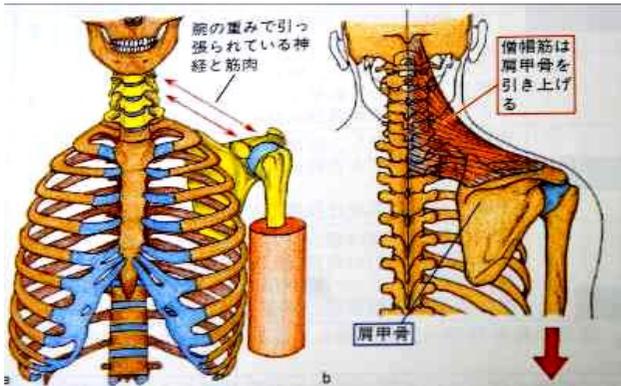

眼瞼下垂
瞼の弛み

瞼の筋肉の
過度の緊張

自律神経
(交感神経)の緊張
アドレナリンの分泌

血管の収縮

筋肉内血流、
末梢の血流低下

筋肉のこり

偏頭痛

手足の冷え

頭頂筋→後頭筋
→僧帽筋の緊張

前頭筋

頭頂筋

後頭筋

僧帽筋

額の筋肉 (前頭筋)
の緊張

